



DR. DUVAL MOLINA
Neurocirujano especialista en columna

Masculino de 42 años que cae sentado de una altura de 5 metros provocándole dolor lumbar severo e imposibilidad para la movilización.

Neurológicamente sin déficit motor ni sensitivo.

Los estudios de radiografía y tomografía evidencian una fractura de L1 (primera vértebra lumbar).

Se realiza una fijación de la columna lumbar mediante técnica percutánea (mínima invasiva), la cual evita una herida grande en la línea media, pues los tornillos que darán soporte a la columna entran por pequeñas incisiones de 1 - 1,3 cm en la piel.

El paciente pudo deambular a las 24 horas de su postoperatorio. Fue dado de alta en 2 días.







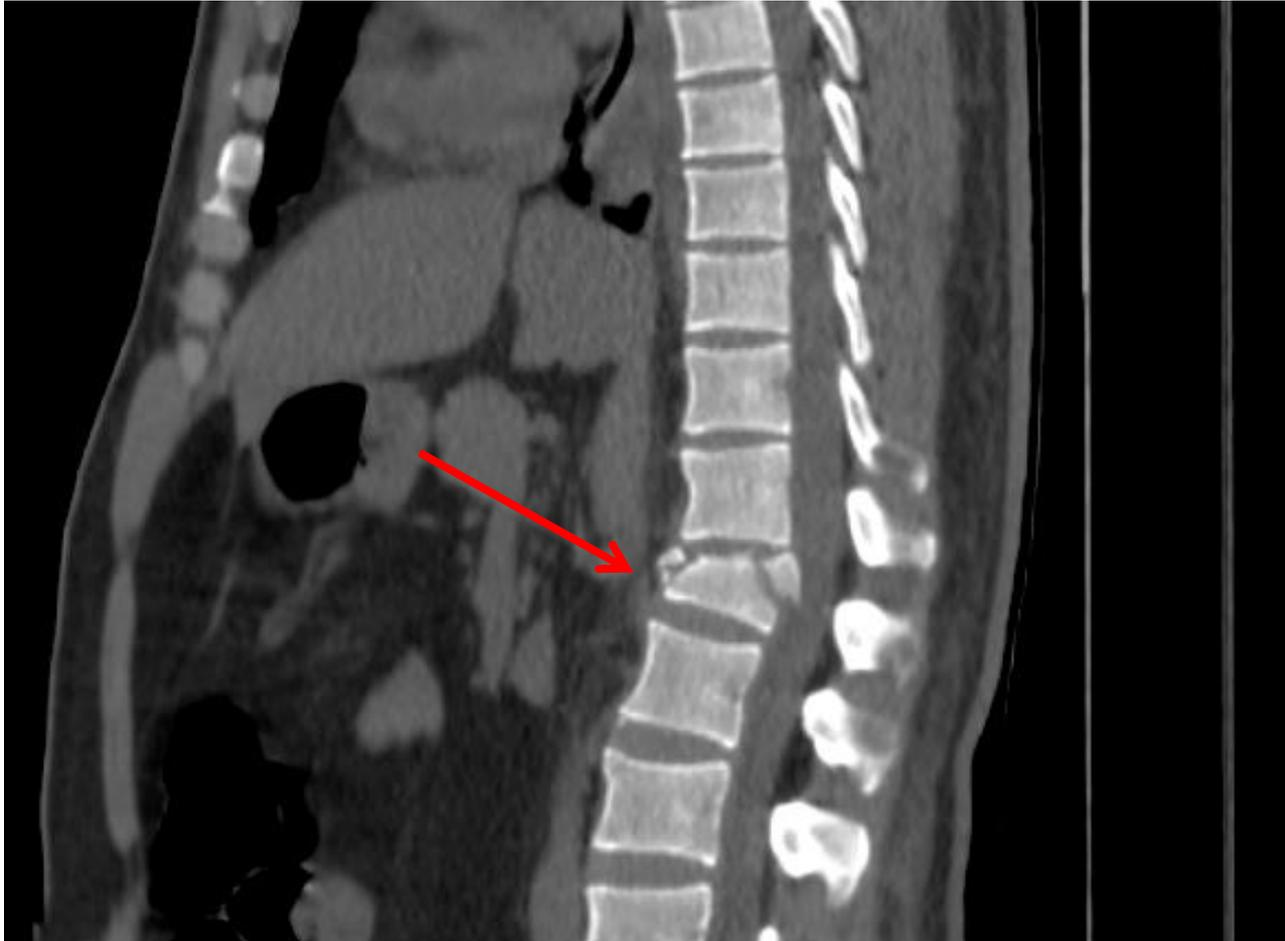

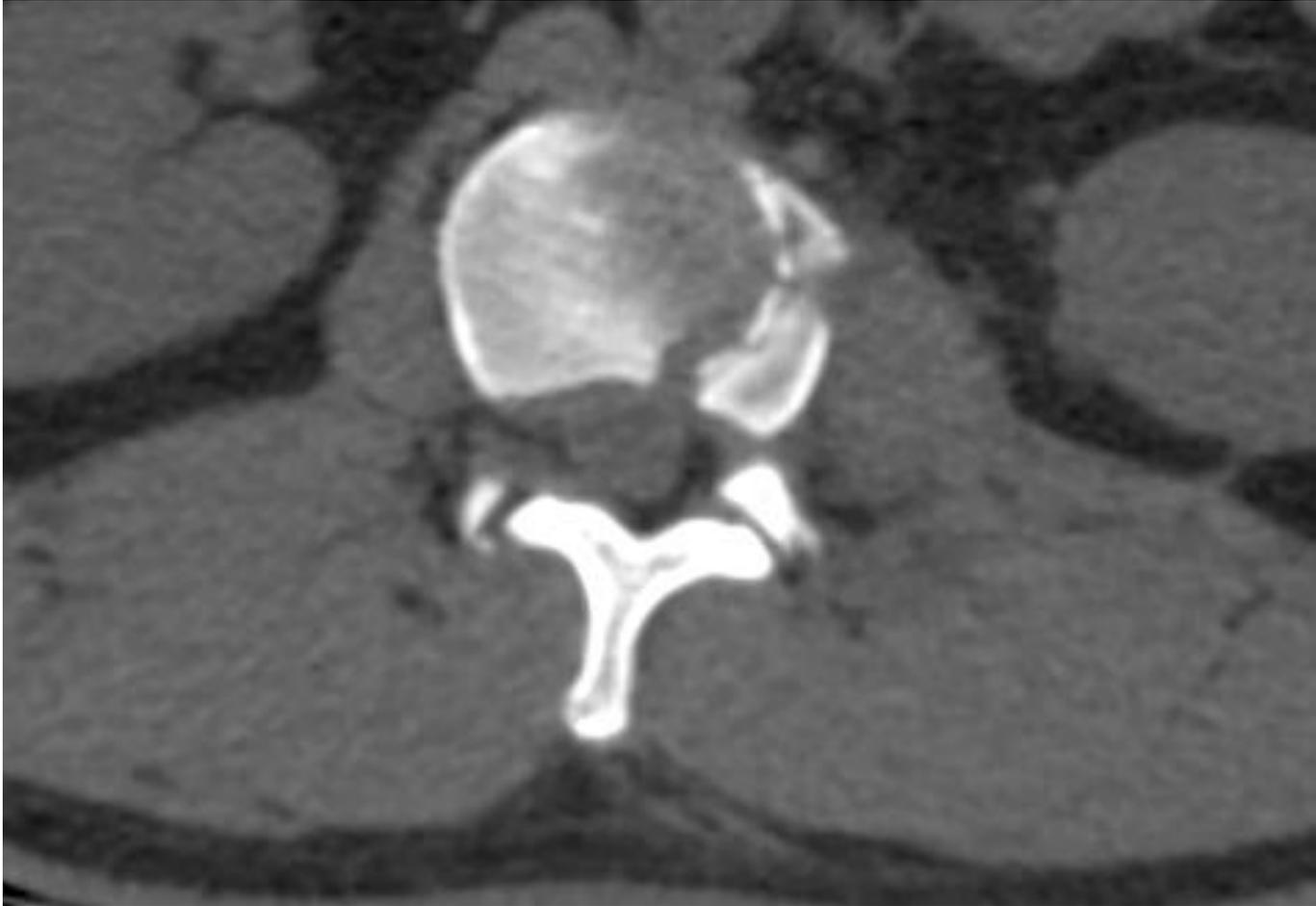

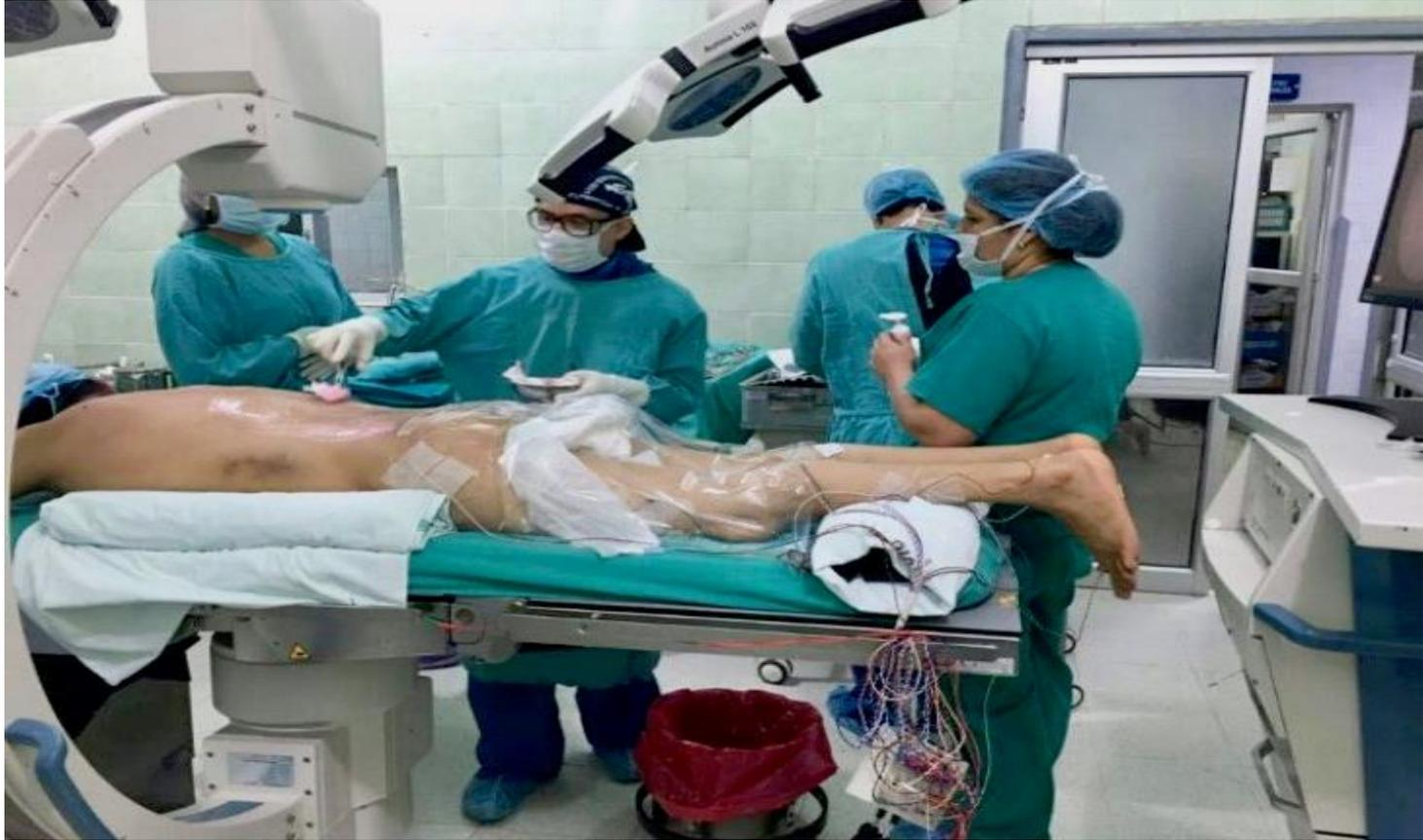

DR. DUVAL MOLINA
Neurocirujano especialista en columna



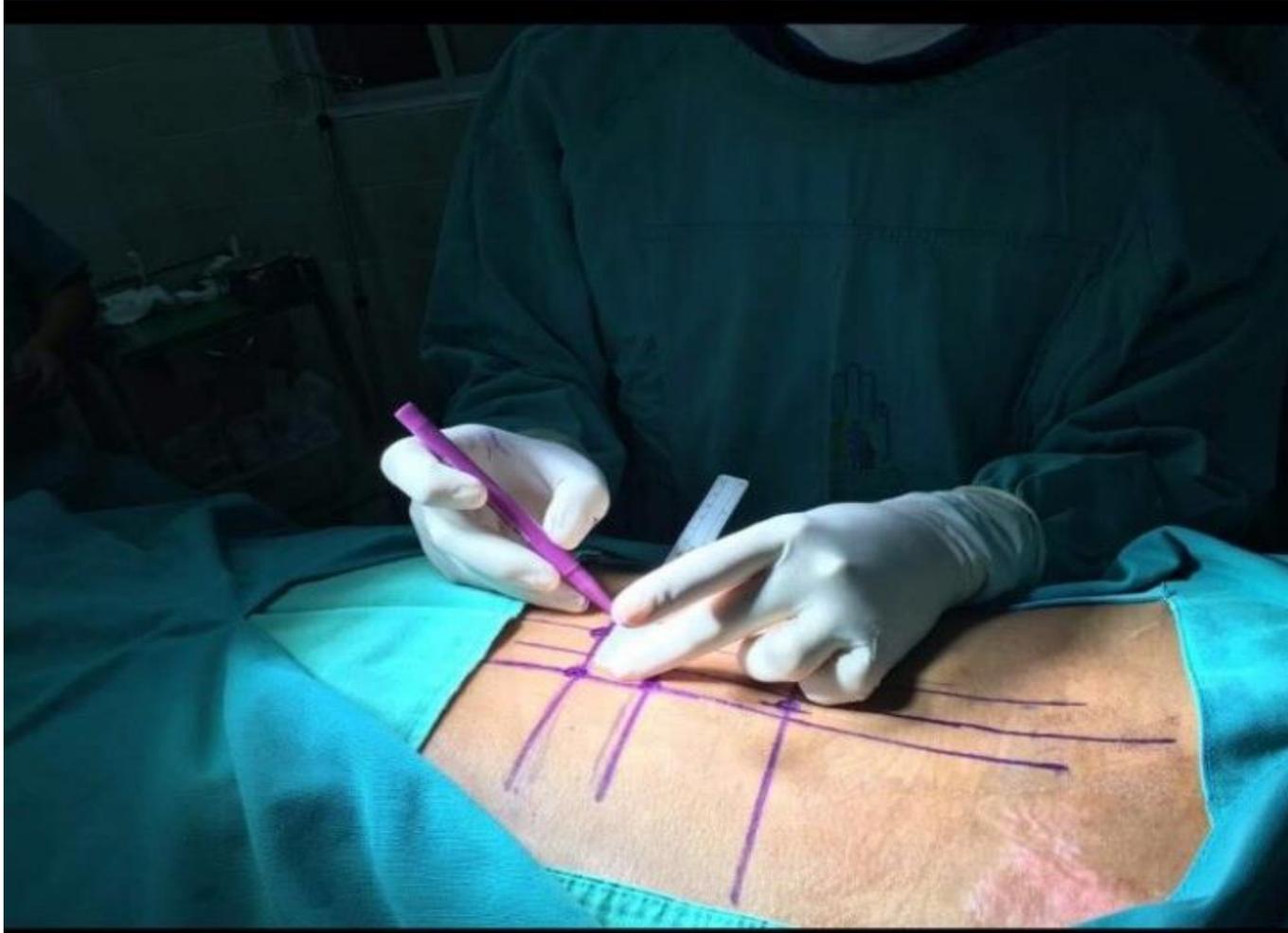

DR. DUVAL MOLINA
Neurocirujano especialista en columna



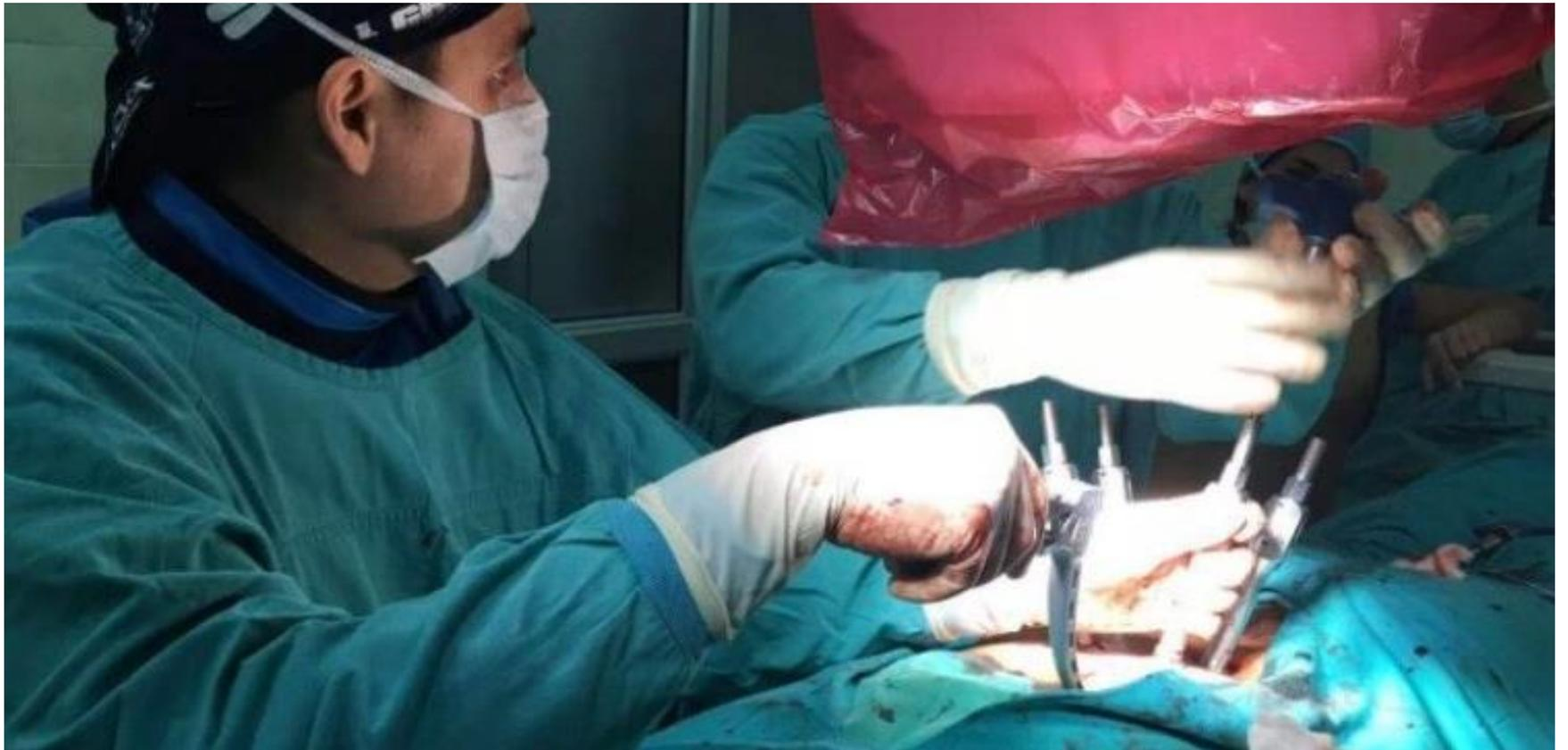

DR. DUVAL MOLINA
Neurocirujano especialista en columna





