



DR. DUVAL MOLINA
Neurocirujano especialista en columna

Femenino de 60 años sin antecedentes de importancia , debuta con crisis parciales motoras(epilepsia) y cefalea(dolor de cabeza).

En su examen físico se encuentra debilidad del hemicuerpo derecho.

En su protocolo de estudio se evidencia una lesión en pulmón derecho que fue sometida a biopsia reportando Adenocarcinoma.

En la resonancia magnética cerebral se evidencia lesión compatible con metástasis.

El cerebro puede ser blanco de lesiones tumorales originadas en otros órganos, dando lugar a metástasis cerebrales.

En este caso la paciente tuvo un adecuado control del tumor primario y por sus adecuadas condiciones clínicas fue sometida a cirugía de la lesión cerebral.



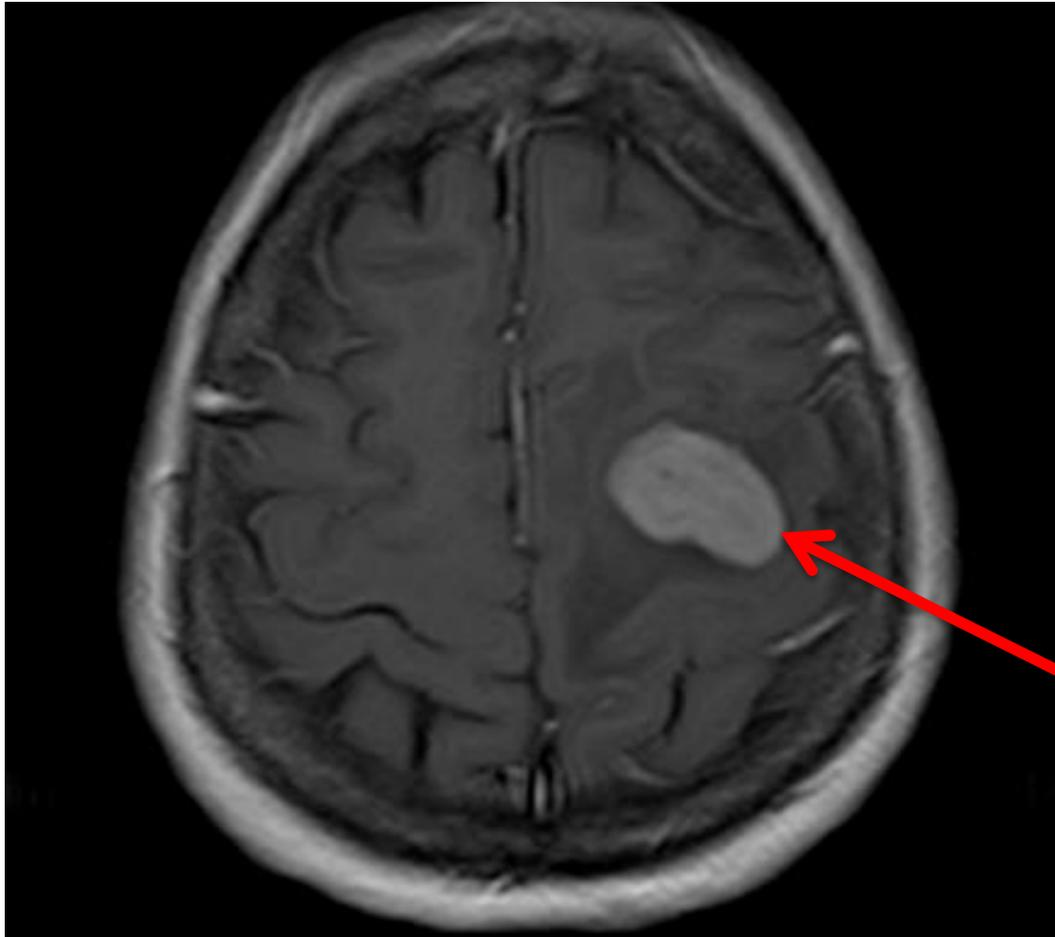

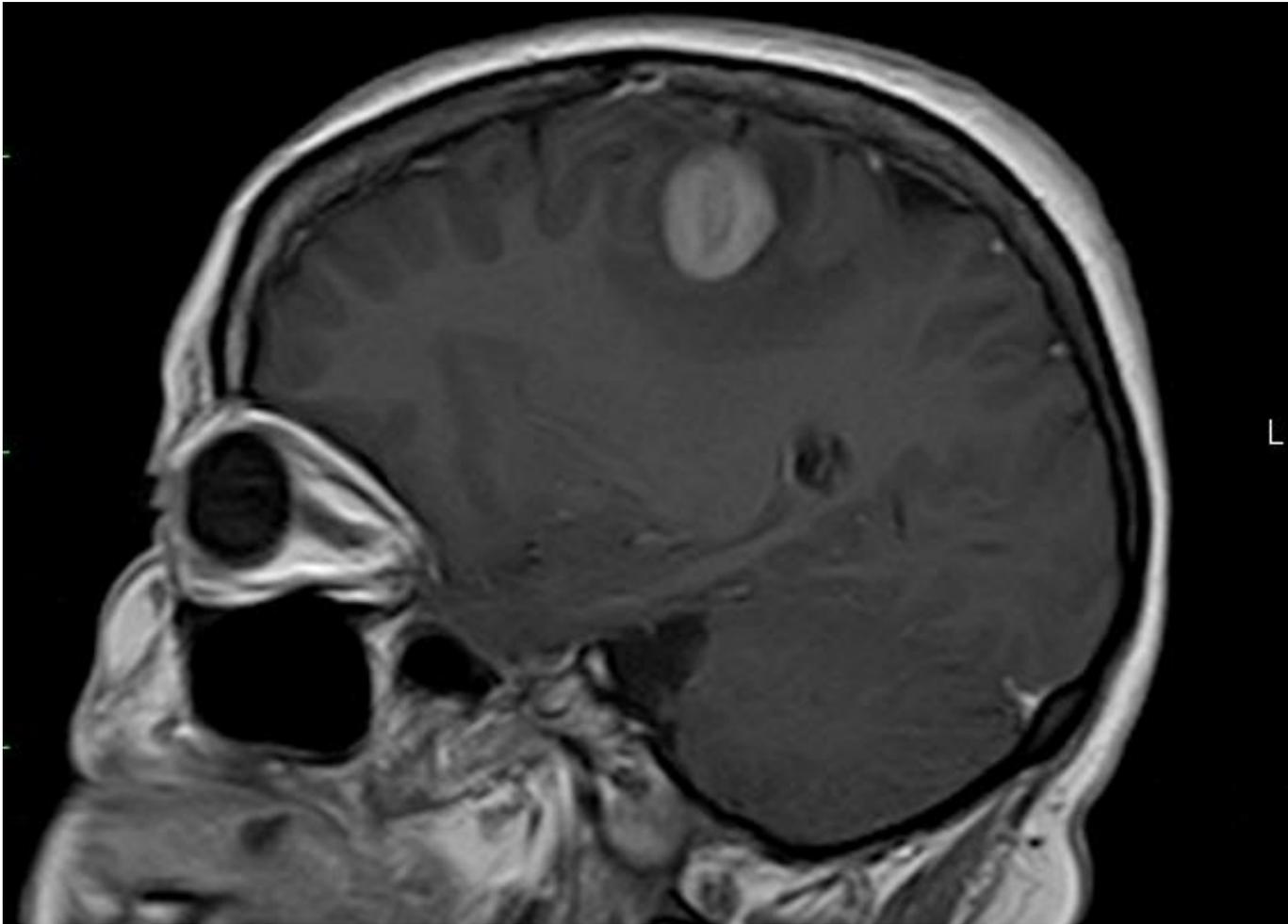

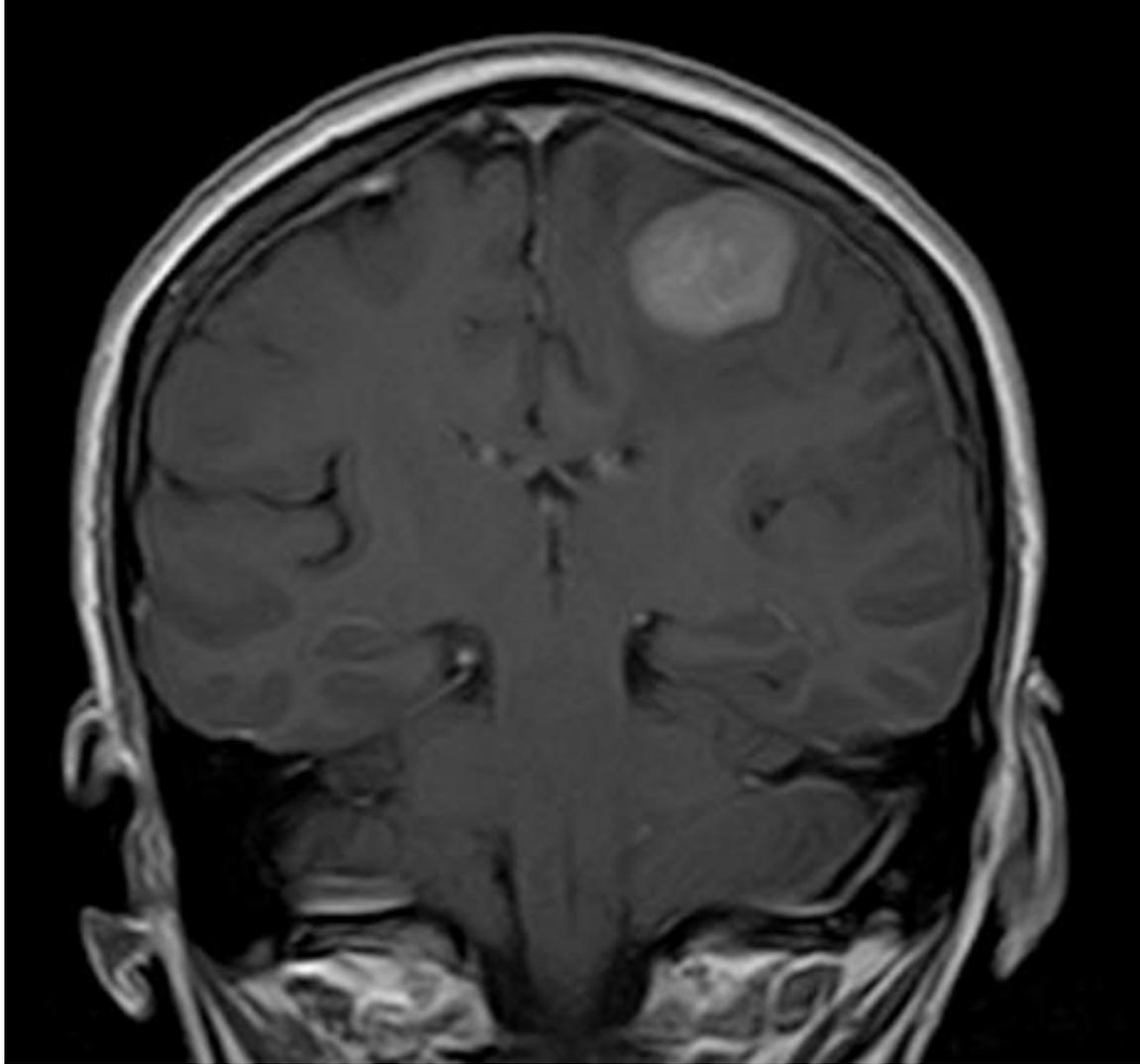

DR. DUVAL MOLINA
Neurocirujano especialista en columna



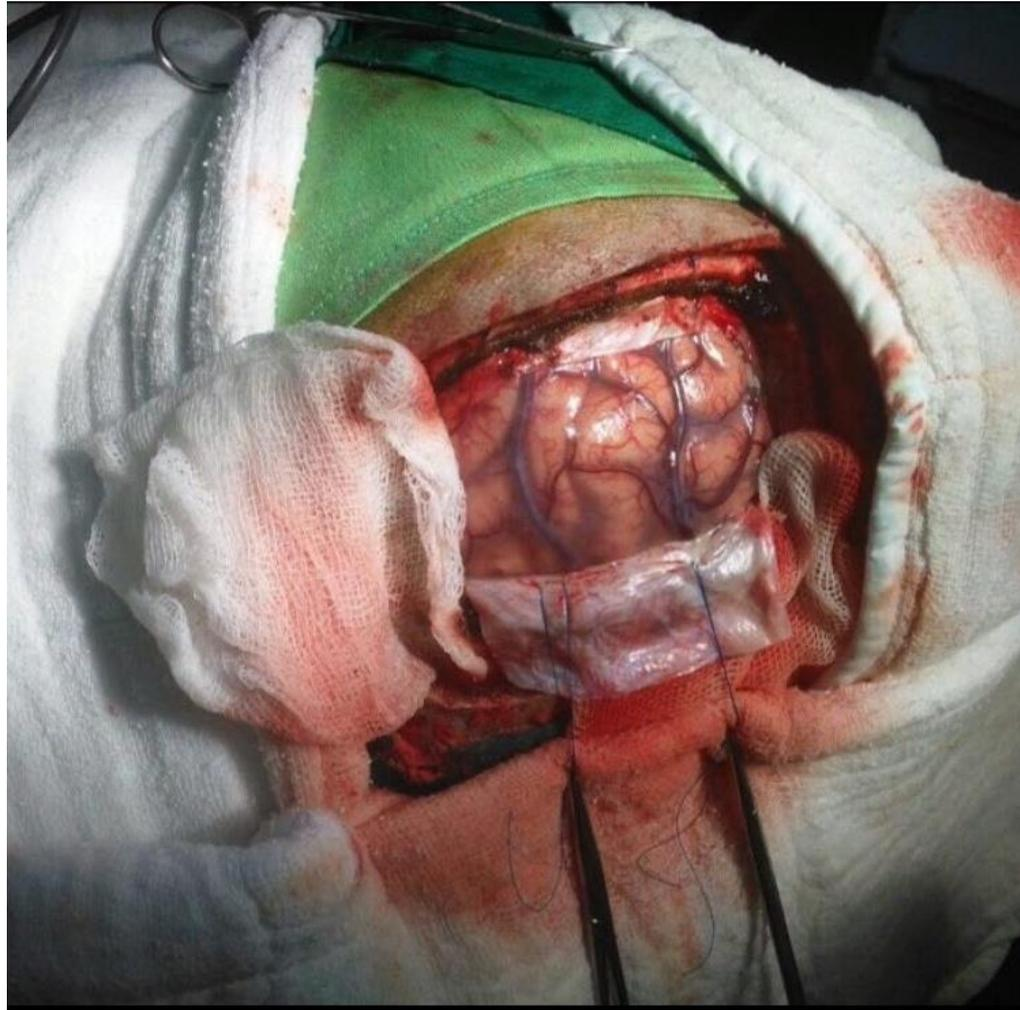

DR. DUVAL MOLINA
Neurocirujano especialista en columna



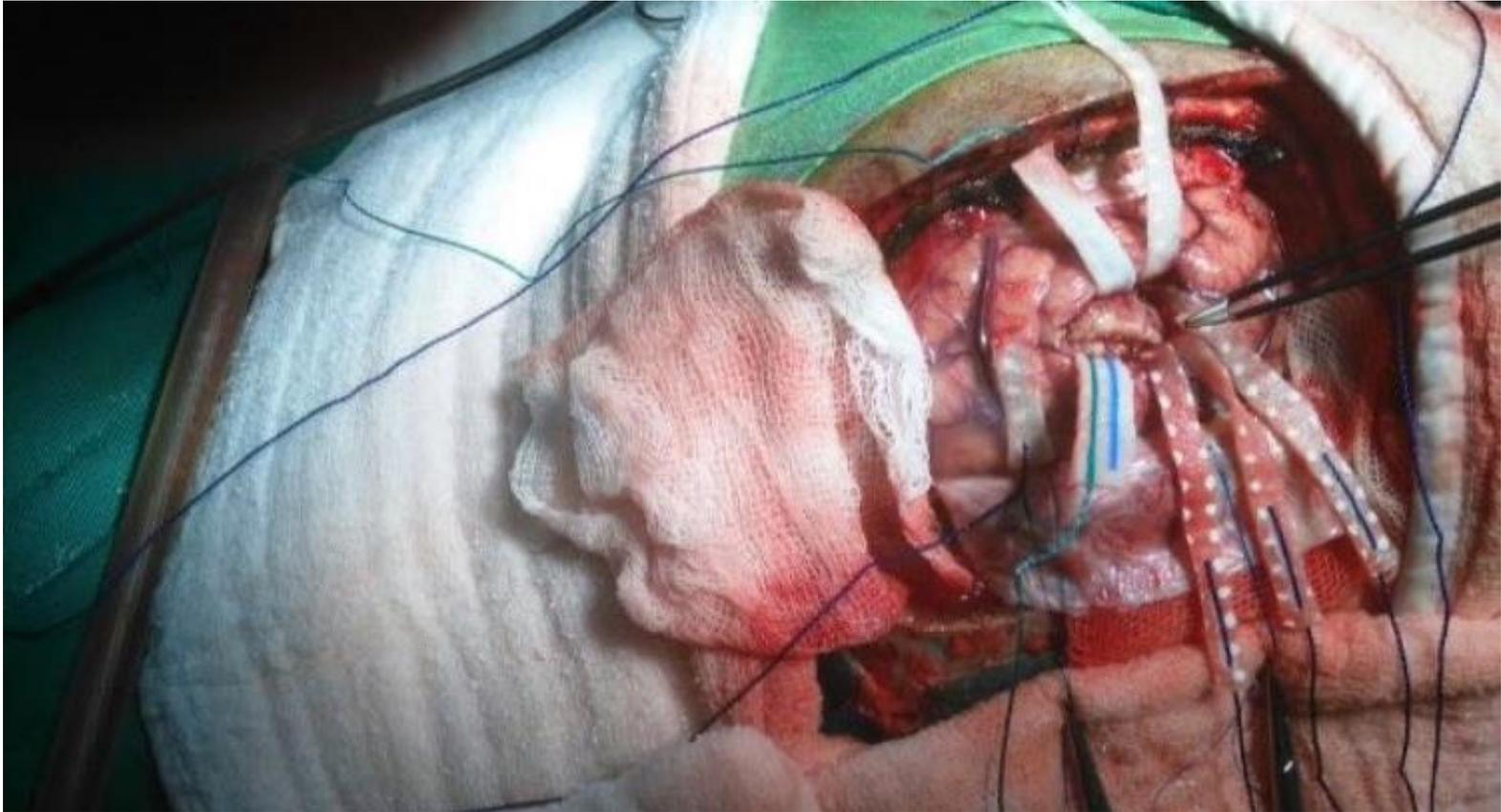

DR. DUVAL MOLINA
Neurocirujano especialista en columna



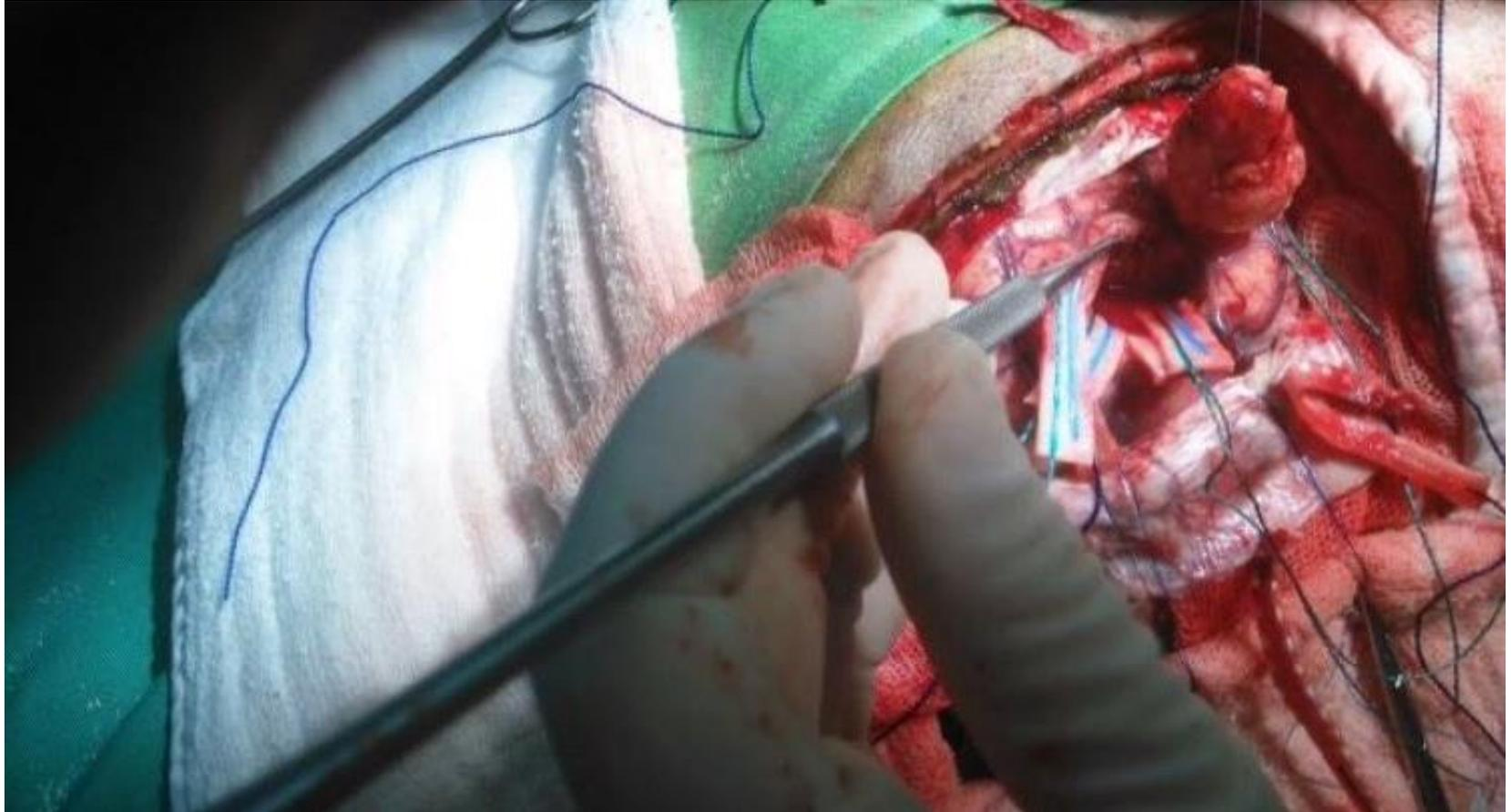

DR. DUVAL MOLINA
Neurocirujano especialista en columna



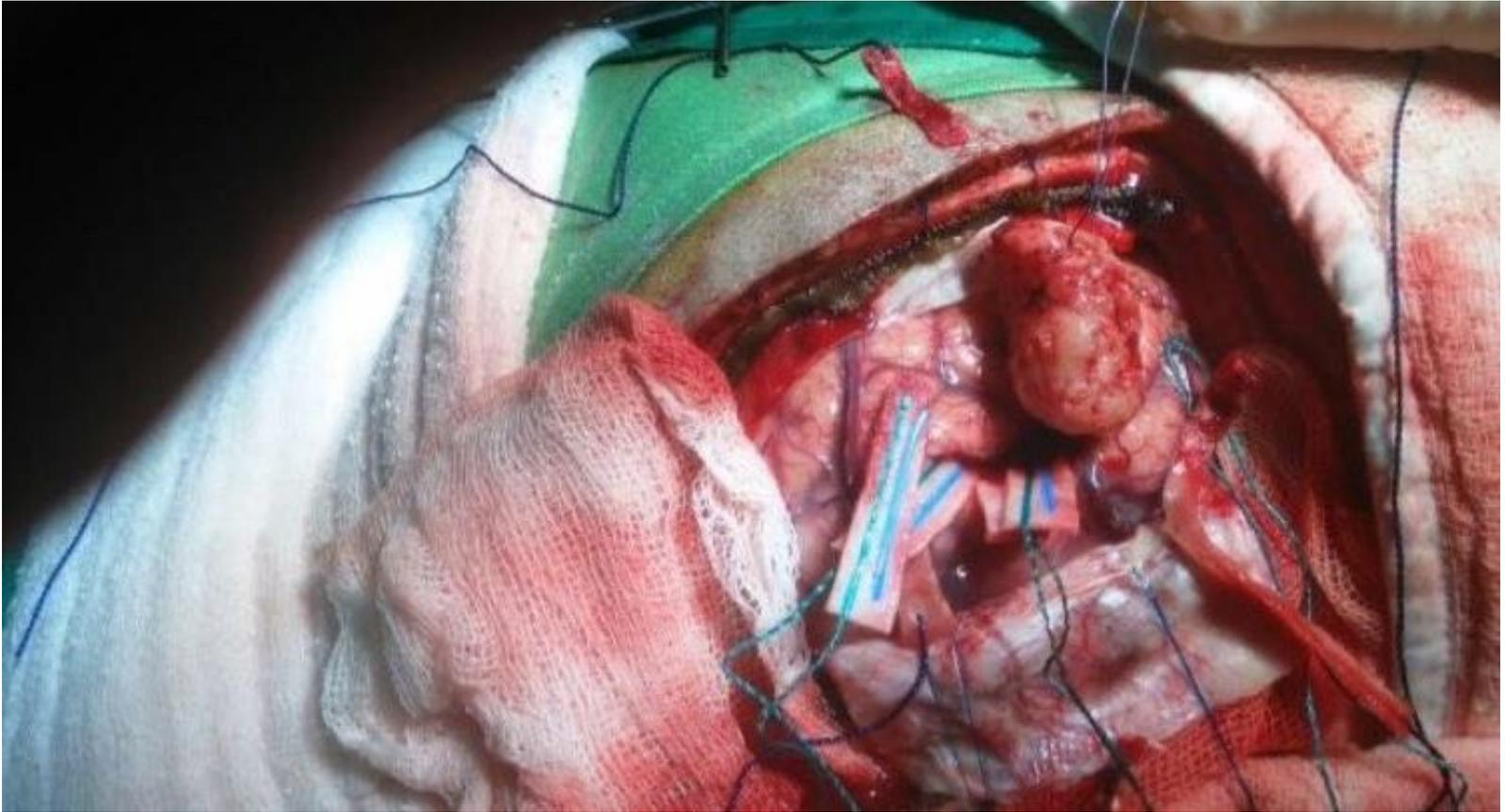

DR. DUVAL MOLINA
Neurocirujano especialista en columna



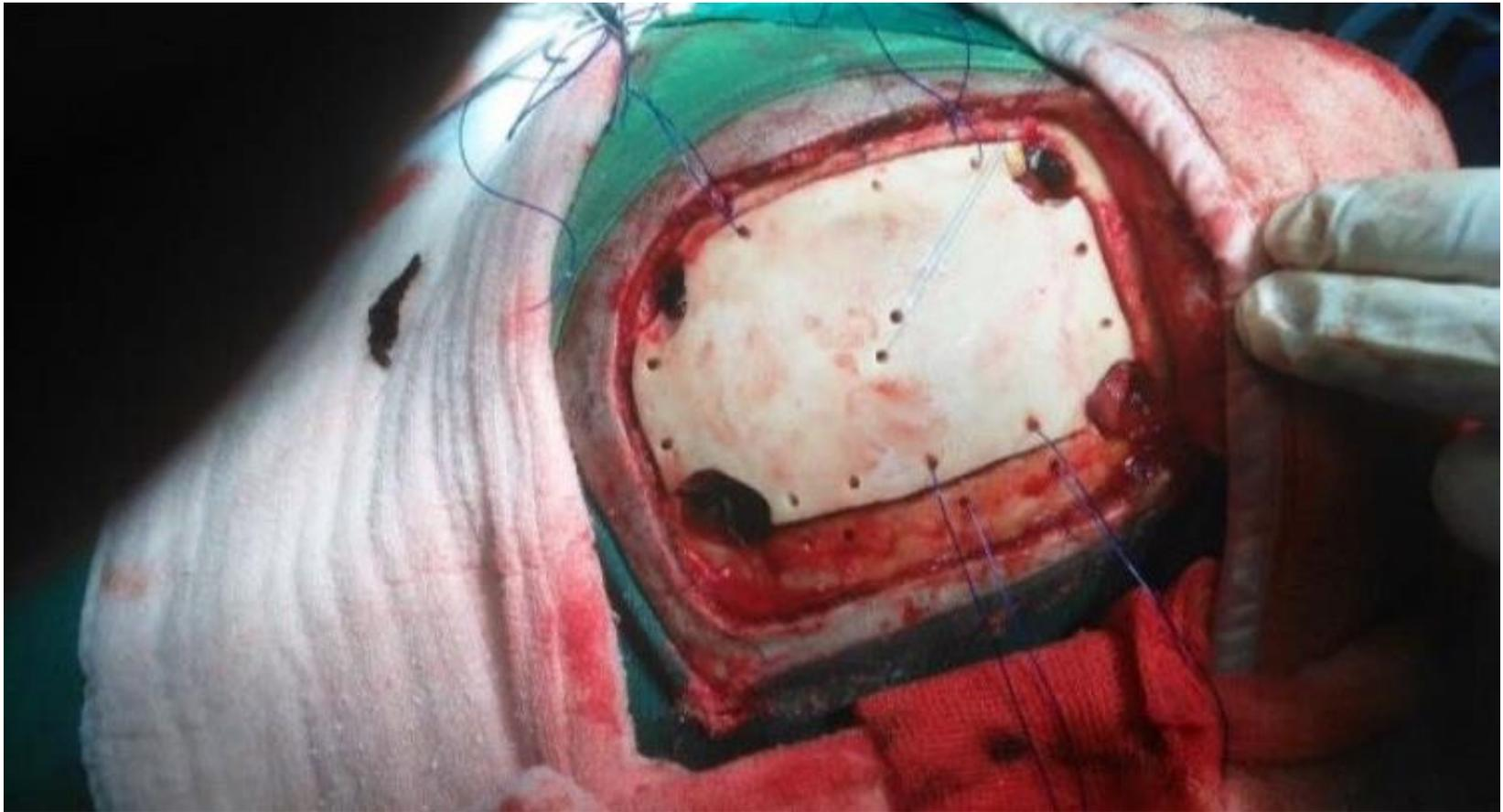

DR. DUVAL MOLINA
Neurocirujano especialista en columna